G. DURAND S. BOMMART

- Femme 64 ans
- 1993 : néoplasie mammaire droite traitée par chirurgie conservatrice suivie de radiothérapie
- Suivi =ok jusqu'en 2014
- 2014 sur RT : diminution de transparence du sommet gauche confirmée en TDM stable en 2014 et 2015





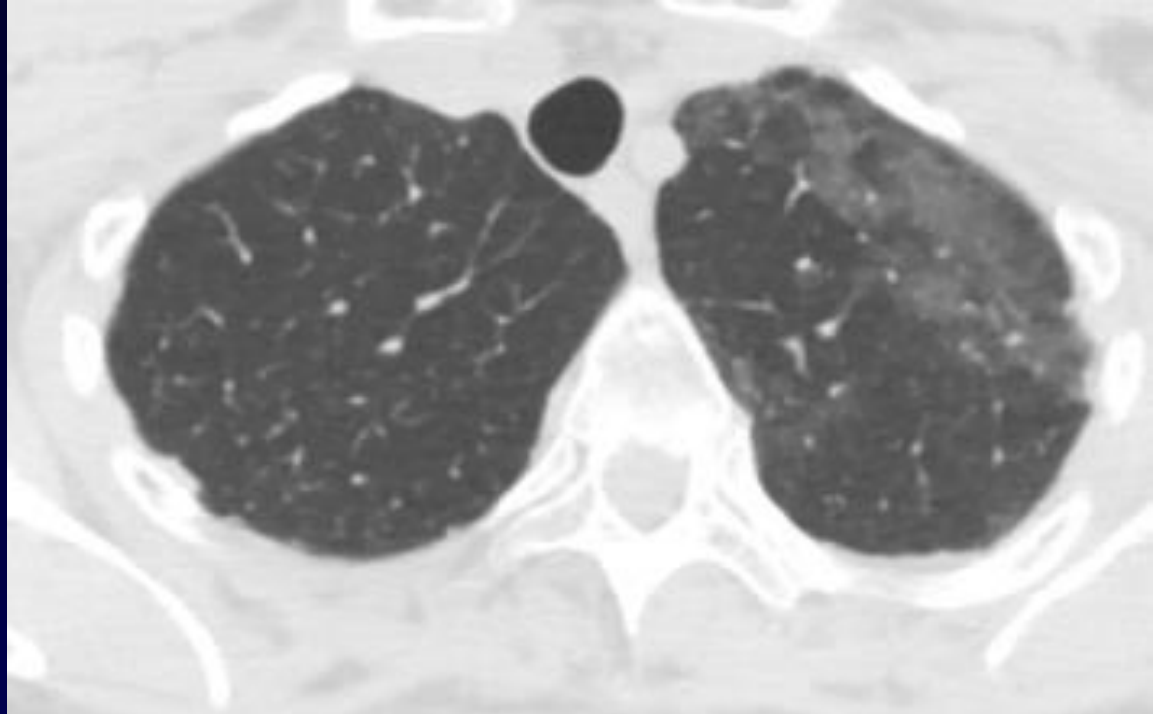

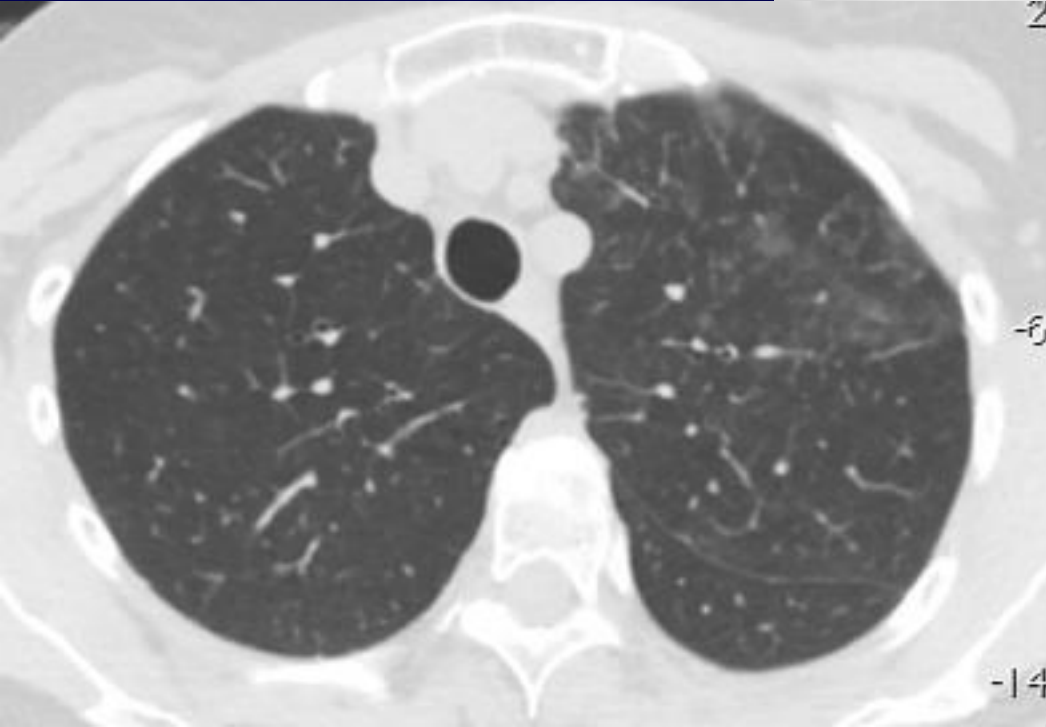

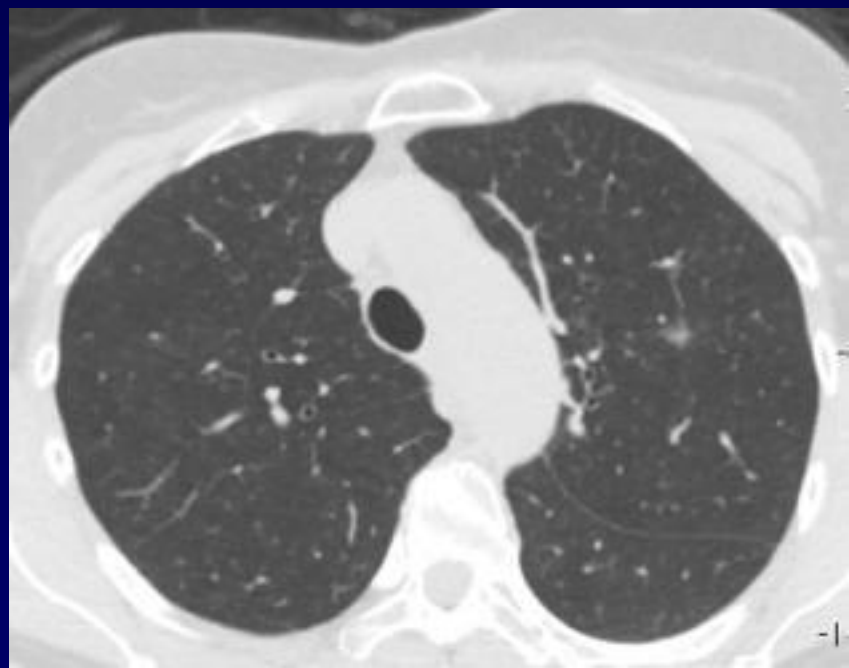

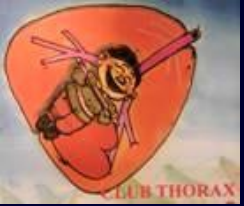

- scanner : atteinte du LM d'origine radique
- A gauche opacité en VD étendue avec en 2 endroits N mixte
- On a parlé : de pneumonie organisée post radique
- LBA négatif
- PTP: un foyer d'HAA
- BIOSIE CHIRURGICALE : ADK avec invasion de 5 mm T3 N0M0